IMAGEN DEL MES

Litiasis de la convergencia biliar superior

Lithiasis of upper biliary convergence

Carlos Misa¹ Javier Chinelli²



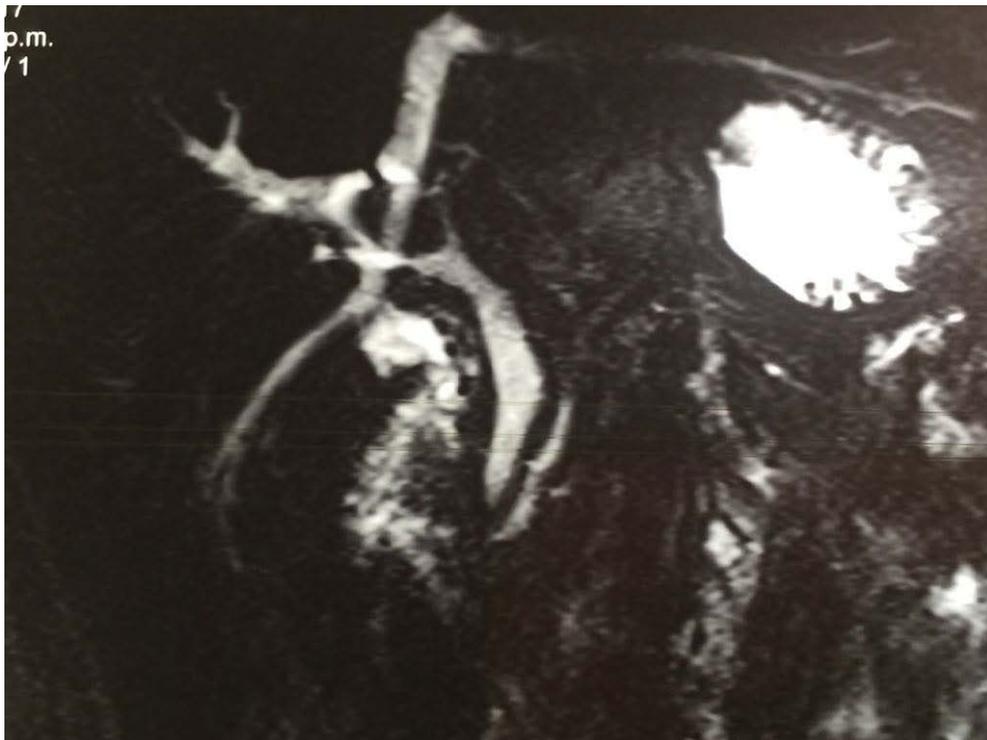

Mujer de 47 años. Hace 4 años colangitis simple: ambiente común cístico-coledociano: Colectomía y coledocostomía sobre tubo de Kehr.

Desde entonces múltiples ingresos por "Colangitis a repetición" por lo que se le practicaron en total 7 ERCP. En todas ellas se realizaba papilotomía y se obtenía barro biliar y bilis purulenta. En este ingreso se solicita una Colangio Resonancia en la que se observa claramente la causa de la colangitis a repetición: un cálculo de 2 cm. a nivel de la confluencia biliar superior.

Se opera efectuándose una coledocolitotomía y coledocoduodenostomía látero-lateral. Buena evolución postoperatoria.

Palabras clave: colangitis a repetición, colangioresonancia, litiasis residual.

¹ Prof. Agdo. Clínica Quirúrgica 2. Hospital Maciel, Universidad de la República. Facultad de Medicina. Montevideo, Uruguay misa.carlos@gmail.com

² Asistente, Hospital Maciel, Universidad de la República. Facultad de Medicina. Montevideo, Uruguay

