

SUMARIO

*Fractura desconocida del raquis (2a comunicación)* - por el Dr. Diego Lamas.

*Neumectomías al cauterio.* - por el Dr. V. Armand Ugón.

*Sarcoma y radio.* - por el Dr. E. Pouey.

*Torsión del testículo.* - por el Dr. Taboas.

*Tratamiento de las hemorroides con el procedimiento de Bensaude.* - por el Dr. R. Risso

---

Presentado en la Sesión del 2 de Setiembre de 1931

Preside el Dr. Carlos Stajano

*Fractura desconocida del raquis*

[2a comunicación]

por el Dr. DIEGO LAMAS

El 9 de Mayo de 1929 presentamos a esta Sociedad, un caso que titulamos de fractura desconocida del raquis (véase el Tomo I, N.º 1, de nuestros boletines).

Como algunas opiniones no fueran concordantes con las nuestras, en el sentido de inclinarse a una lesión bacilar de la columna vertebral, tengo interés en volver a presentar el caso en que la acción del tiempo junto a la "inmovilidad" de las lesiones descartan, en mi concepto, el diagnóstico de bacilosis.

El enfermo en cuestión no hace ninguna clase de tratamiento, el corset aconsejado no es tolerable, dado la vida de este activo enfermero. De manera, pues, que el tratamiento puede considerarse nulo. A pesar de ello las radiografías hechas a tres años de intervalo, son tan semejantes que creo sirven para descartar un proceso tuberculoso. No se nota en la radiografía el menor avance en las lesiones. Las interlíneas articulares perfectamente conservadas; es posible que haya una decalcificación mayor del pequeño fragmento anterior. Por otra parte, la clínica no revela progresos en los trastornos señalados en nuestra primera comunicación. Queremos dejar constancia de nuestro agradecimiento al doctor Barcia a cuya amabilidad debemos las radiografías adjuntas.

---

Presentado en la Sesión del 2 de Setiembre de 1931

Preside el Dr. Carlos Stajano

*Neumectomías al cauterio*

por el Dr. V. ARMAND UGON

(Aparecerá en la "Revista de la Tuberculosis del Uruguay").



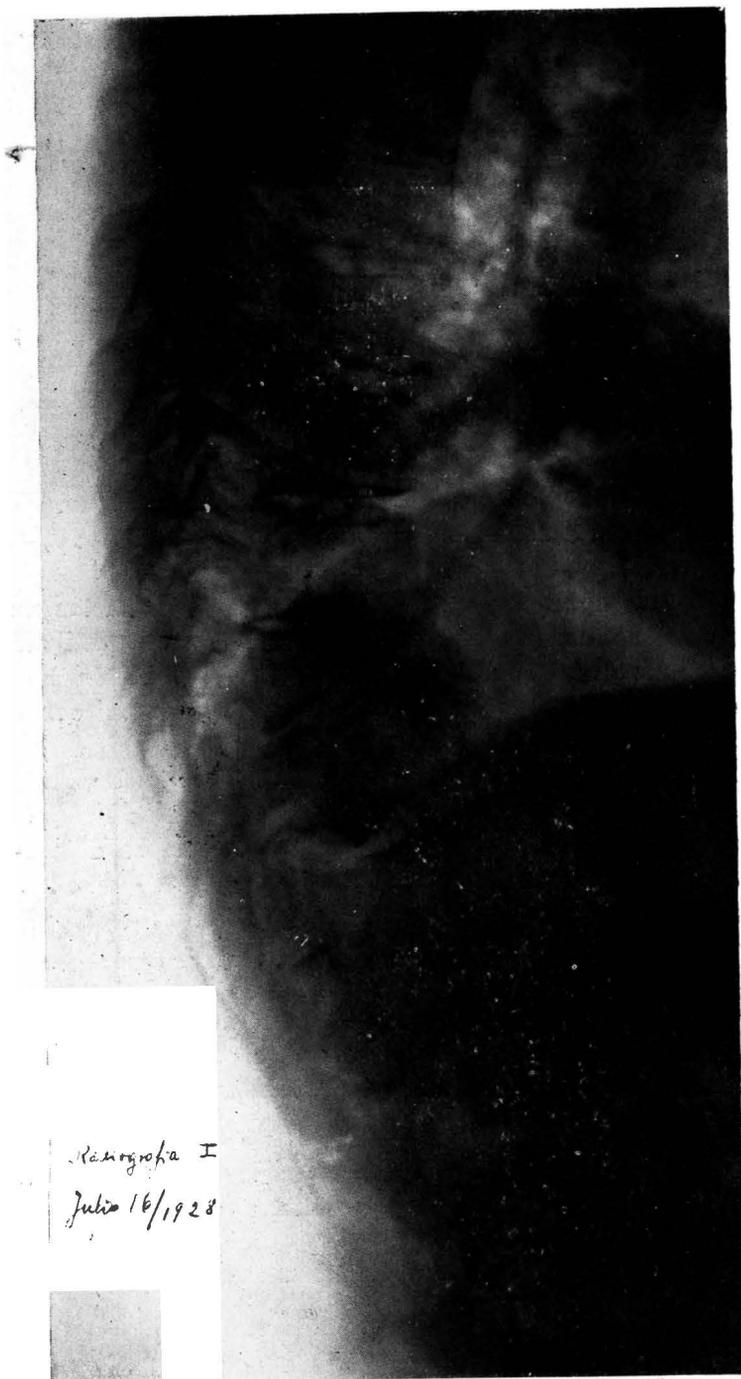

Radiografía I  
Julio 16/1928

Fractura desconocida del raquis.



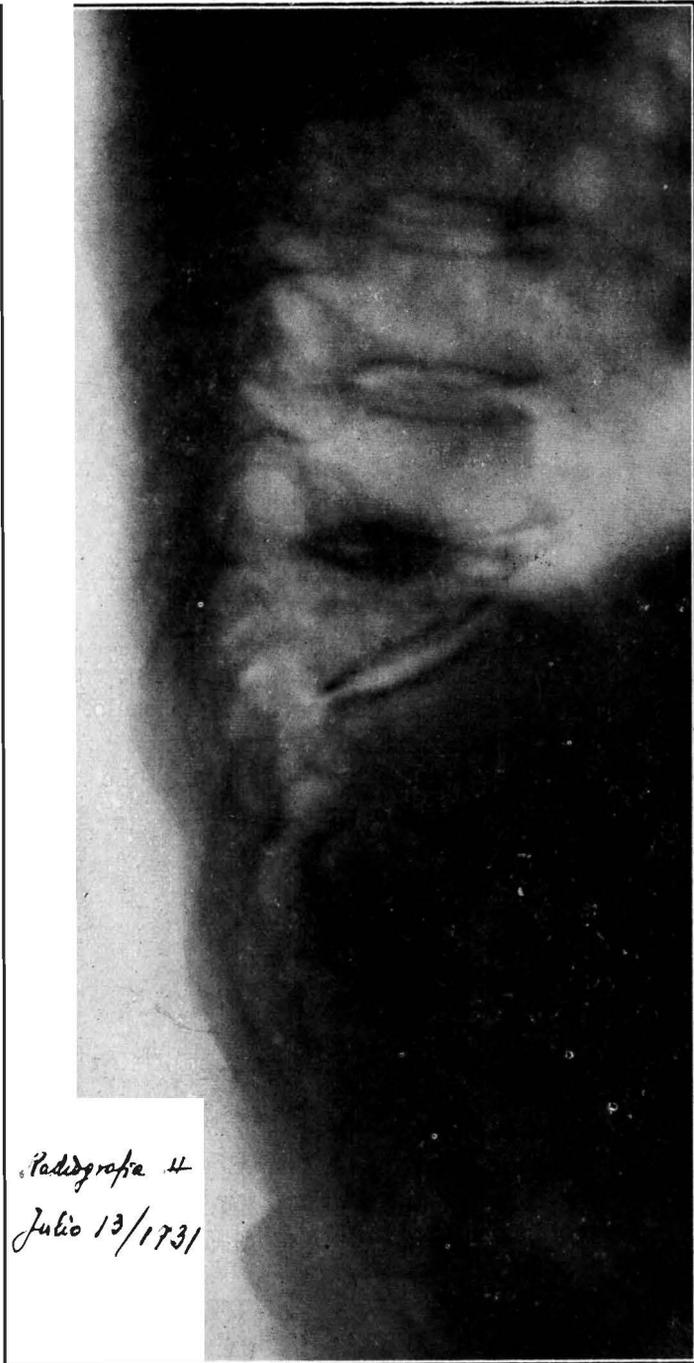

Fractura desconocida del raquis.